

Paciente de 70 años de edad, muy fumador, que consulta por una tumoración cervical supraclavicular izquierda de 1 mes de evolución. El resto de exploración ORL y sistémica fue normal. Se realizó una biopsia con aguja gruesa con diagnóstico anatomopatológico de metástasis por carcinoma epidermoide. Se realizó un TC tóraco-abdominal objetivándose una neoformación pulmonar que posteriormente se demostró como el origen de la lesión cervical.



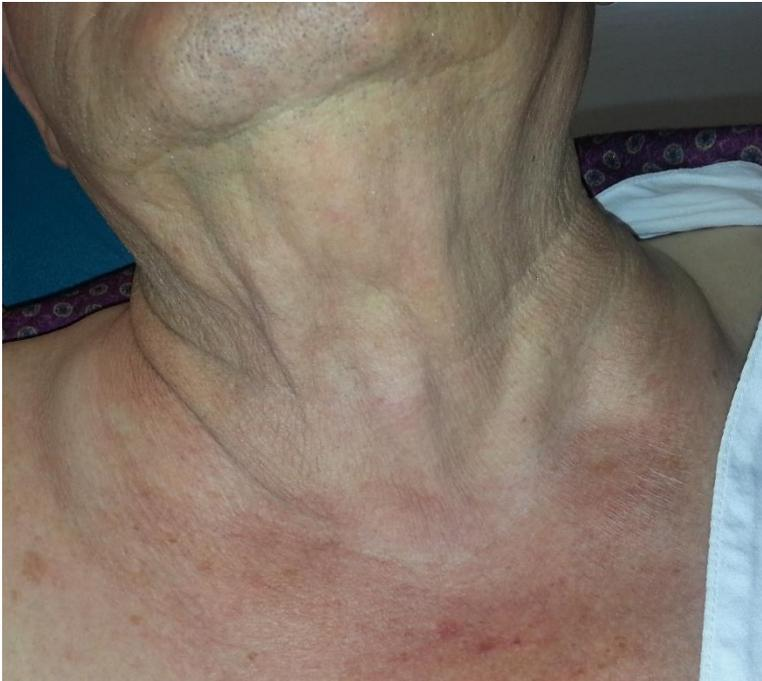

Las metástasis supraclaviculares izquierdas aparecen de forma característica en pacientes con tumores malignos gastrointestinales, es el llamado ganglio de Virchow. Sin embargo, otros tumores malignos pueden dar lugar a metástasis en dicha zona, entre los cuales uno de los más frecuentes es el originado en el pulmón. En general, las metástasis a dicho nivel constituyen un signo de mal pronóstico.